Clínica Veterinaria Universitaria Humboldt

Humboldt — Cámara de Comercio de Armenia y del Quindío

Datos del Propietario

Identificación:	890001639-1
Nombre:	DEPARTAMENTO DEL QUINDIO 2026
Teléfono:	6067359918
Dirección:	CL 20 13 22 ED GOBERNACION

Datos del Paciente

Nombre	Especie	Raza
ZEUS CARMONA-LA TEBAIDA QUINDIO	Felino	D.S.H
Edad	**Peso**	**Sexo**
1 años, 7 meses y 4 dias	4.70 KG	Macho

Historia Clínica #1224

Fecha: 2026-04-13 15:13:49

Nota de Evolución

REPORTE DE RESULTADOS

Fecha: 2026-03-27 14:51:34

Motivo de consulta *Examén test # 119*

Reporte Clínico General

Esterilizado	Sí

Jesica Natalia Graciano Márquez

Firma del Veterinario

Test

Nombre: TEST RAPIDO DE SIDA (VIF) Y LEUCEMIA (ViLEF)
Resultado: **Positivo**

Observaciones: Técnica: Ensayo de Inmunocromatografía / Ac ViF y Ag ViLeF Muestra Satisfactoria. ViF: Negativo ViLef: positivo Lote: 1204D405 FV: 10/ Abr/2027

Fecha: 2026-03-22 13:03:07

Motivo de consulta *# 227*

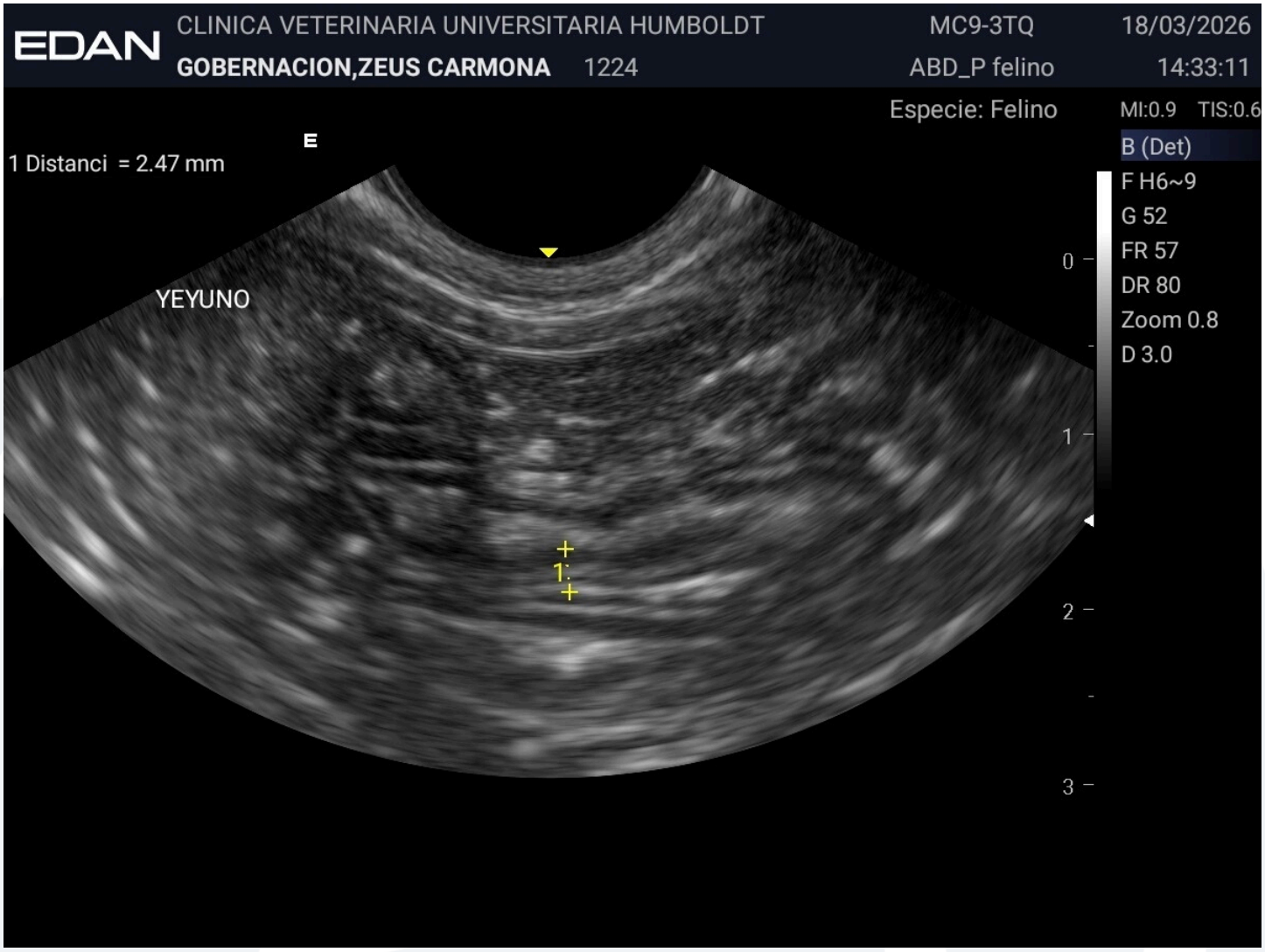
Reporte Clínico General

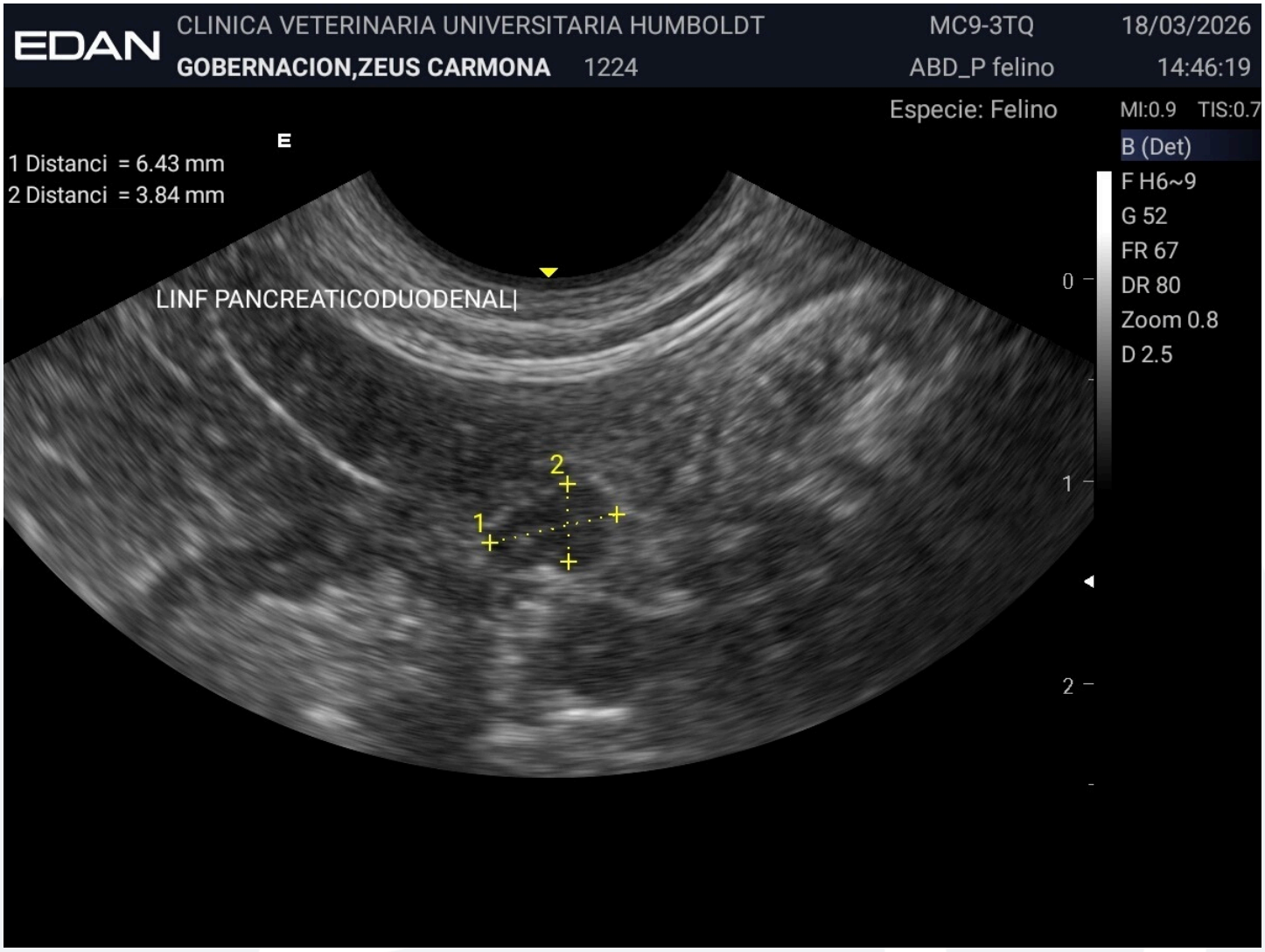
Esterilizado	Sí

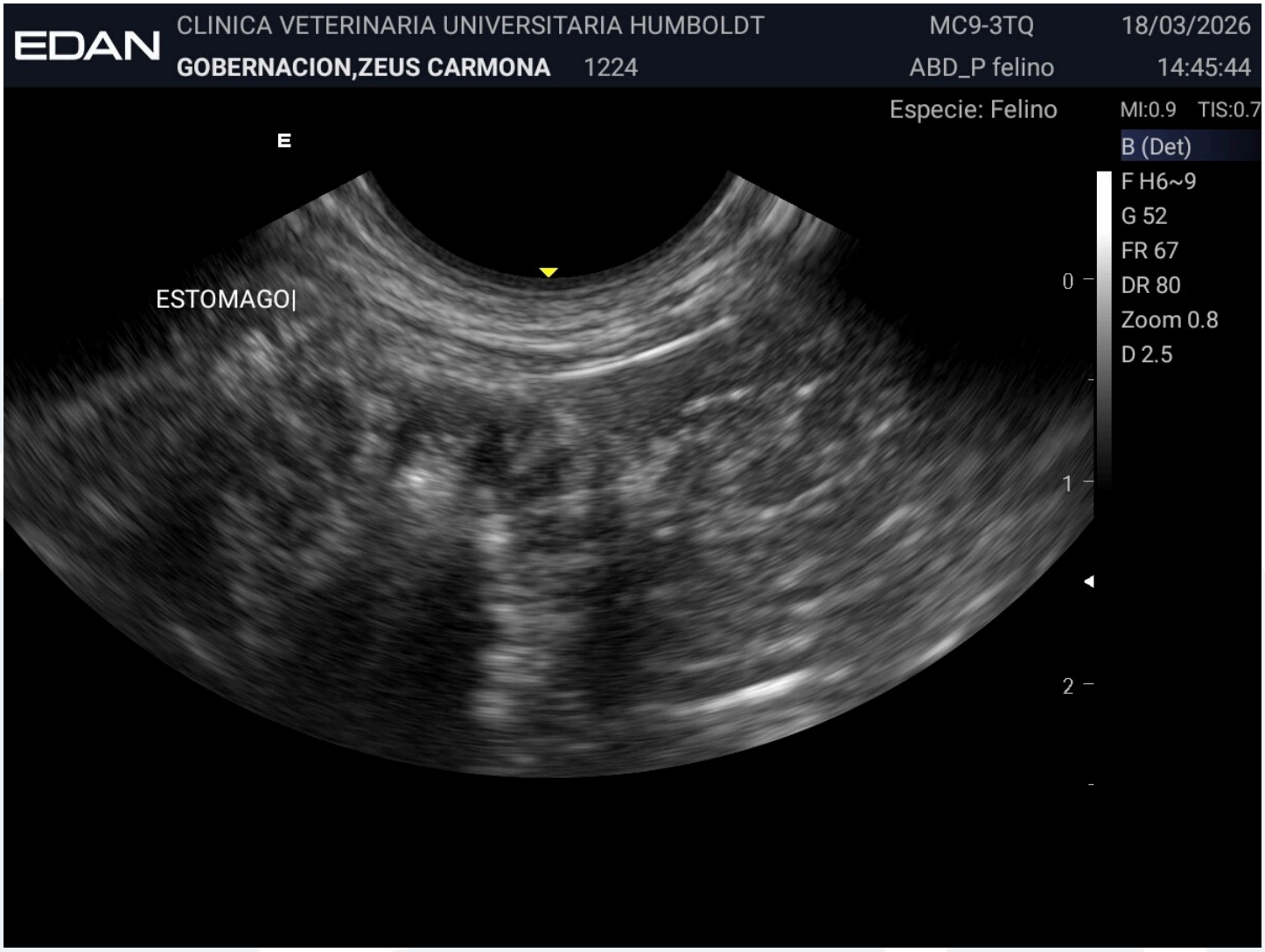
Cristian Caicedo Quintero

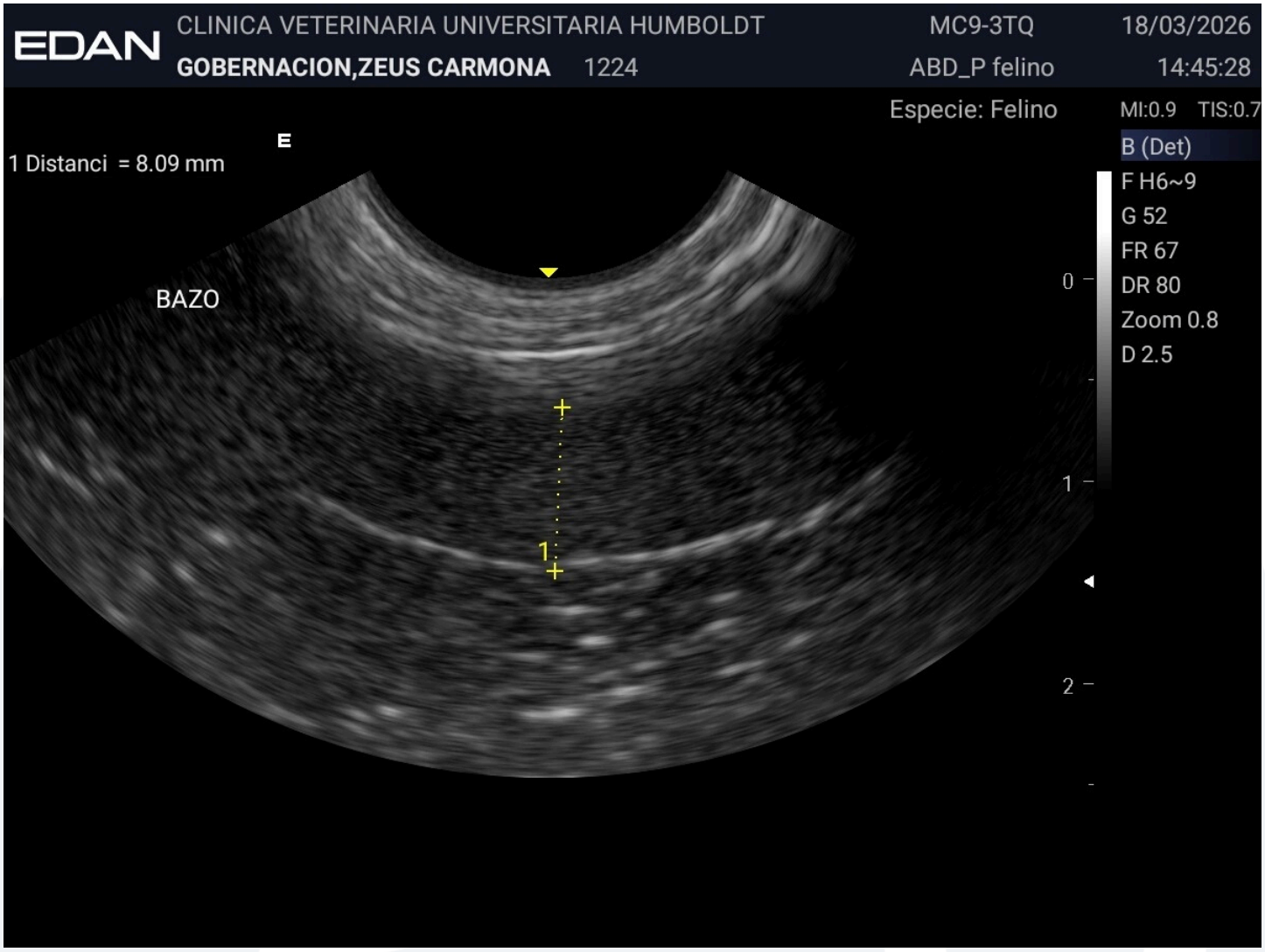
Firma del Veterinario

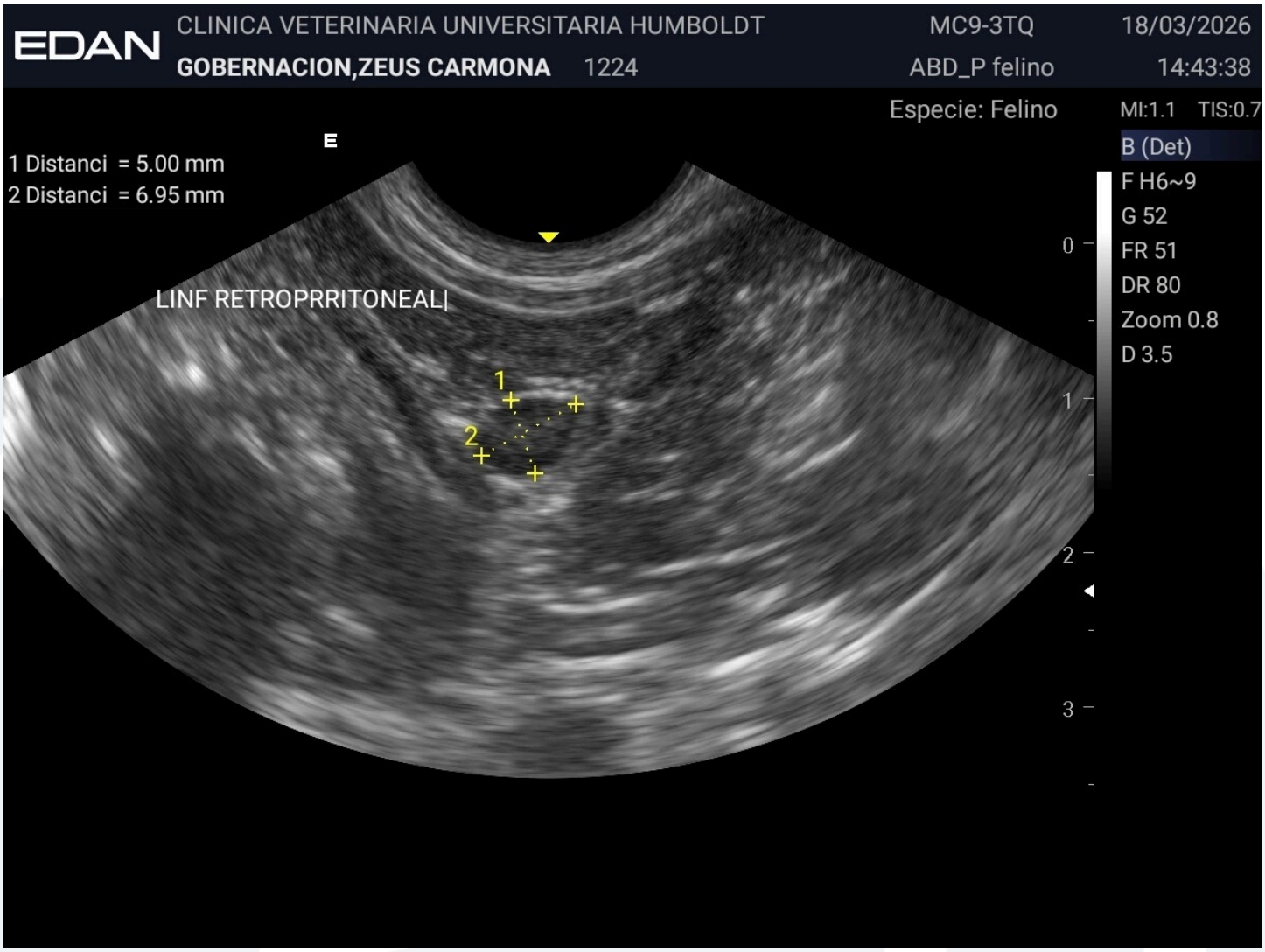
Fecha: 2026-03-22 13:03:07
Propietario: DEPARTAMENTO DEL QUINDIO 2026
Paciente: ZEUS CARMONA-LA TEBAIDA QUINDIO
Especie: Felino
Raza: D.S.H
Sexo: Macho

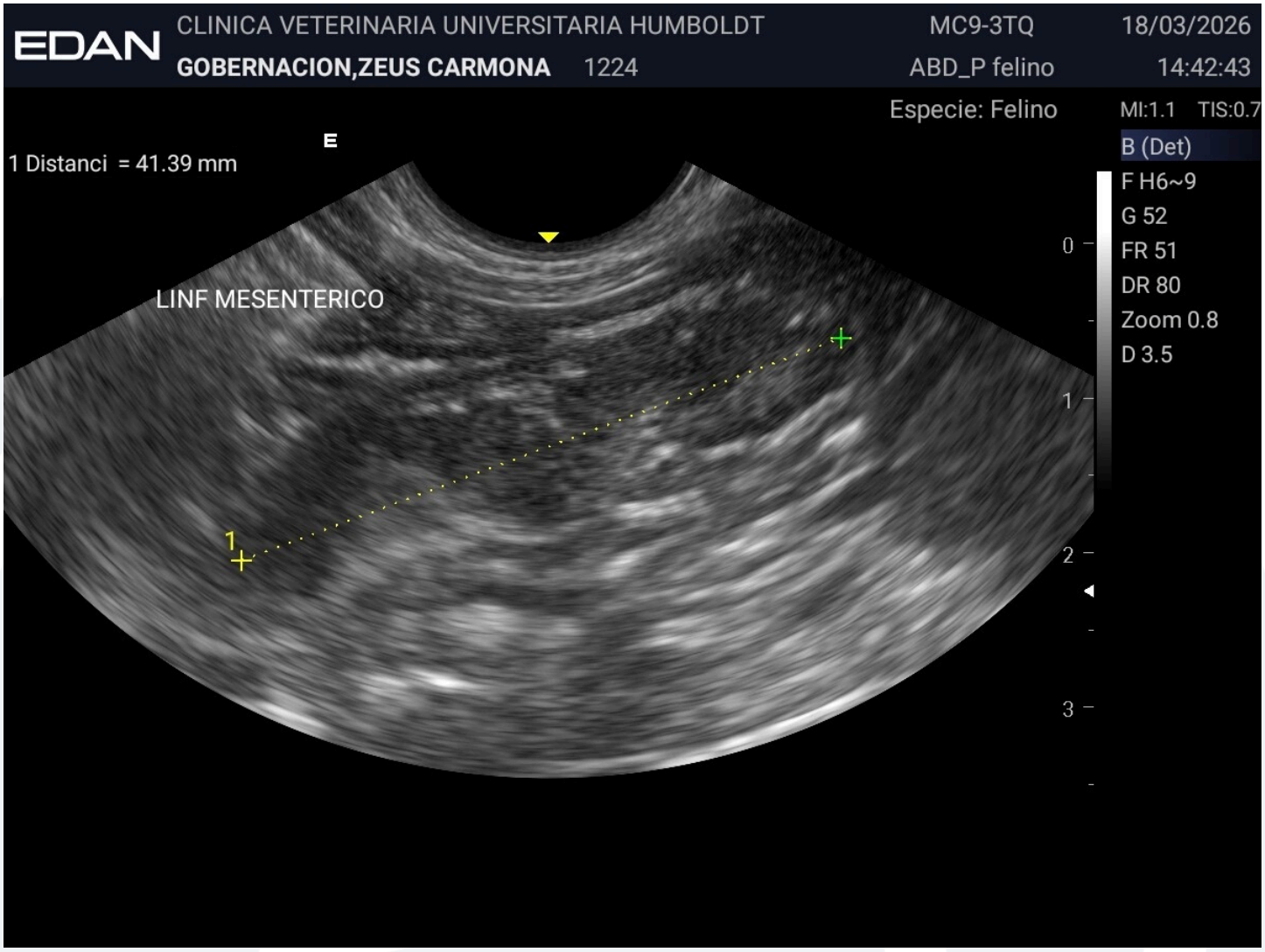

EDAN
CLINICA VETERINARIA UNIVERSITARIA HUMBOLDT
GOBERNACION,ZEUS CARMONA 1224
MC9-3TQ
ABD_P felino
Especie: Felino
18/03/2026
14:33:11
MI:0.9 TIS:0.6
B (Det)
F H6~9
G 52
FR 57
DR 80
Zoom 0.8
D 3.0
1 Distanci = 2.47 mm
YEYUNO
0
1
2
3

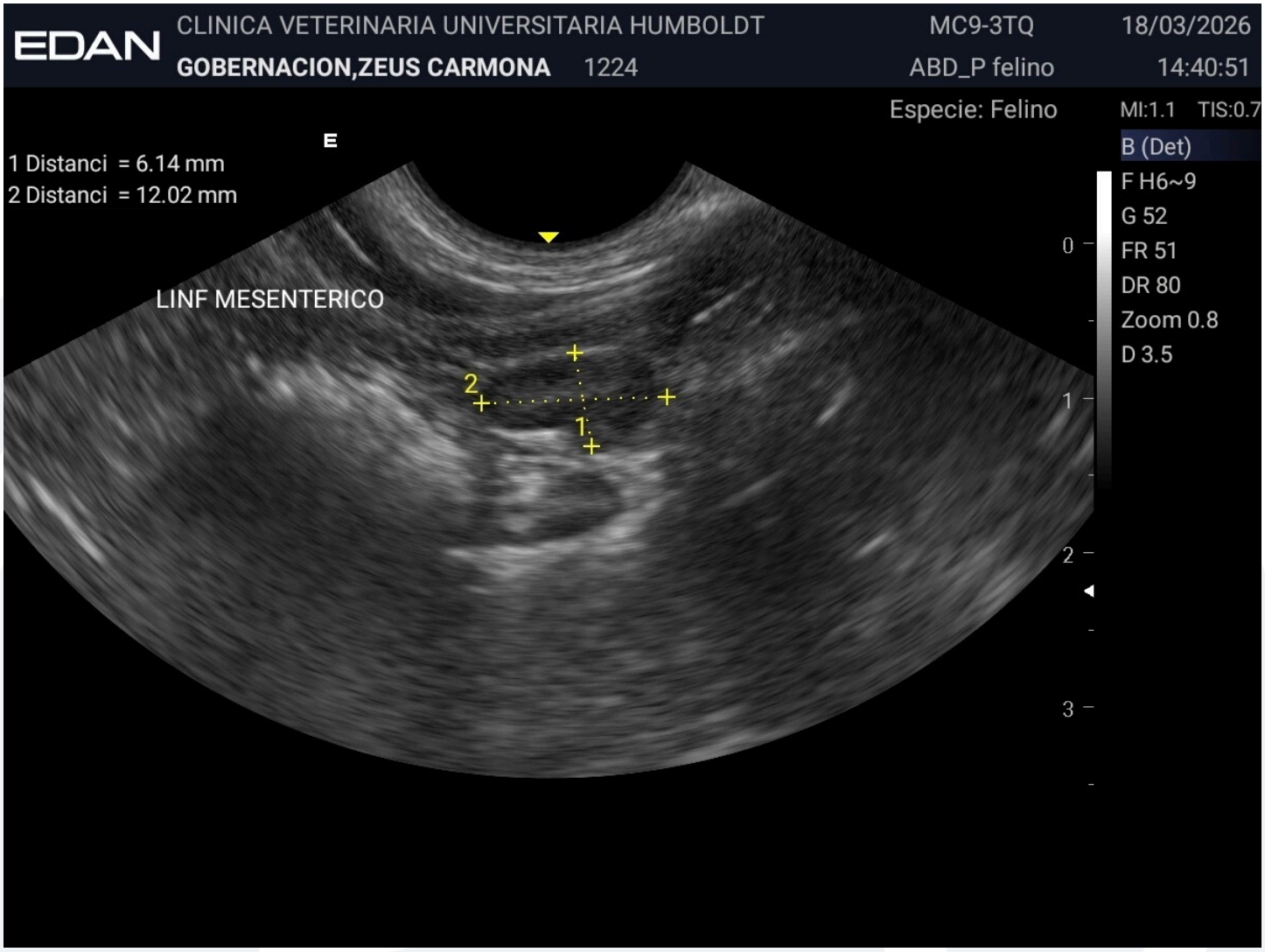

EDAN
CLINICA VETERINARIA UNIVERSITARIA HUMBOLDT
GOBERNACION,ZEUS CARMONA 1224
MC9-3TQ
ABD_P felino
Especie: Felino
18/03/2026
14:46:19
MI:0.9 TIS:0.7
B (Det)
F H6~9
G 52
FR 67
DR 80
Zoom 0.8
D 2.5
1 Distanci = 6.43 mm
2 Distanci = 3.84 mm
LINF PANCREATICODUODENAL
0
1
2

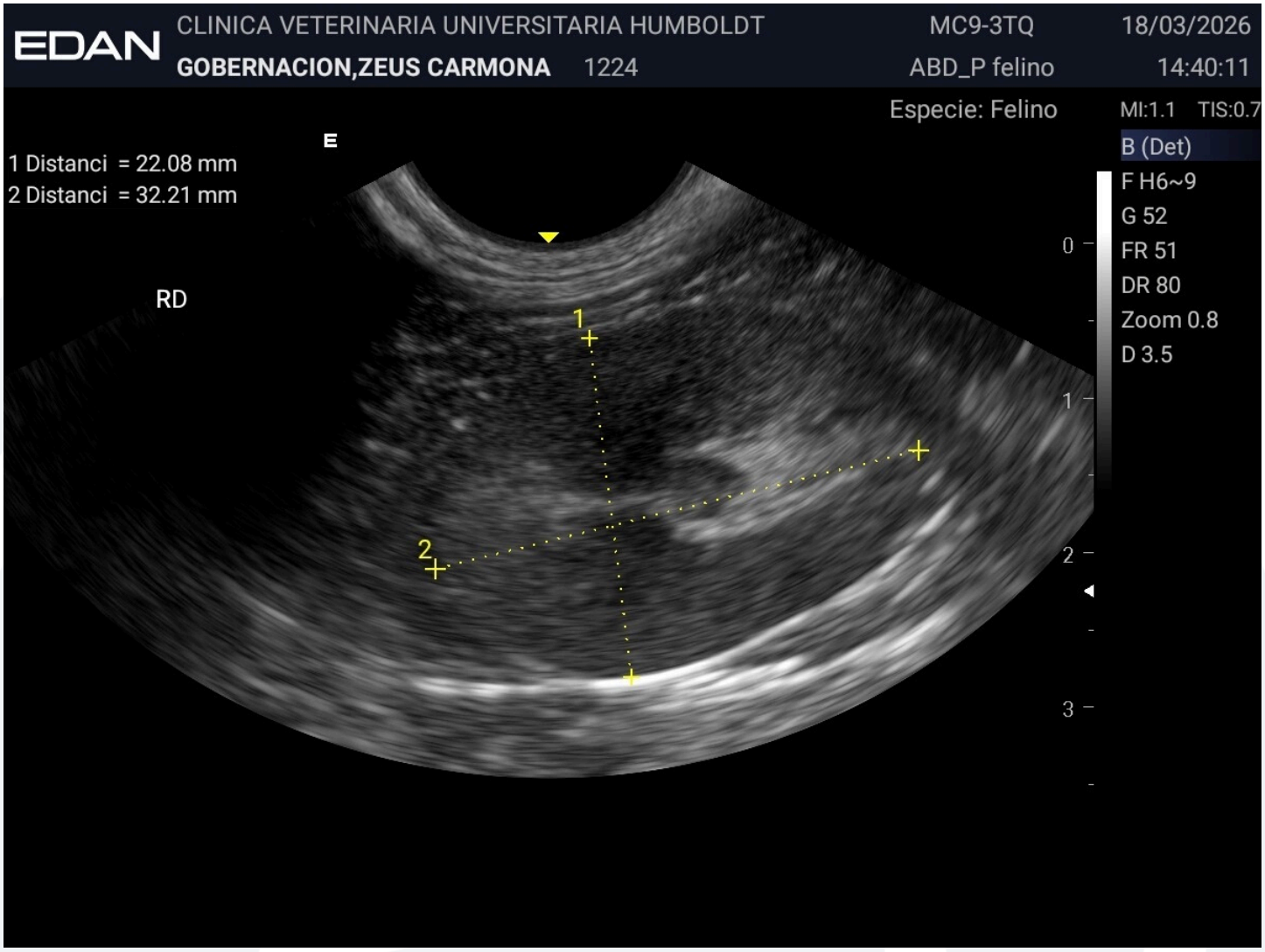

EDAN
CLINICA VETERINARIA UNIVERSITARIA HUMBOLDT
MC9-3TQ
18/03/2026
GOBERNACION,ZEUS CARMONA 1224
ABD_P felino
14:45:44
Especie: Felino
MI:0.9 TIS:0.7
B (Det)
F H6~9
G 52
FR 67
DR 80
Zoom 0.8
D 2.5
E
ESTOMAGO
0
1
2

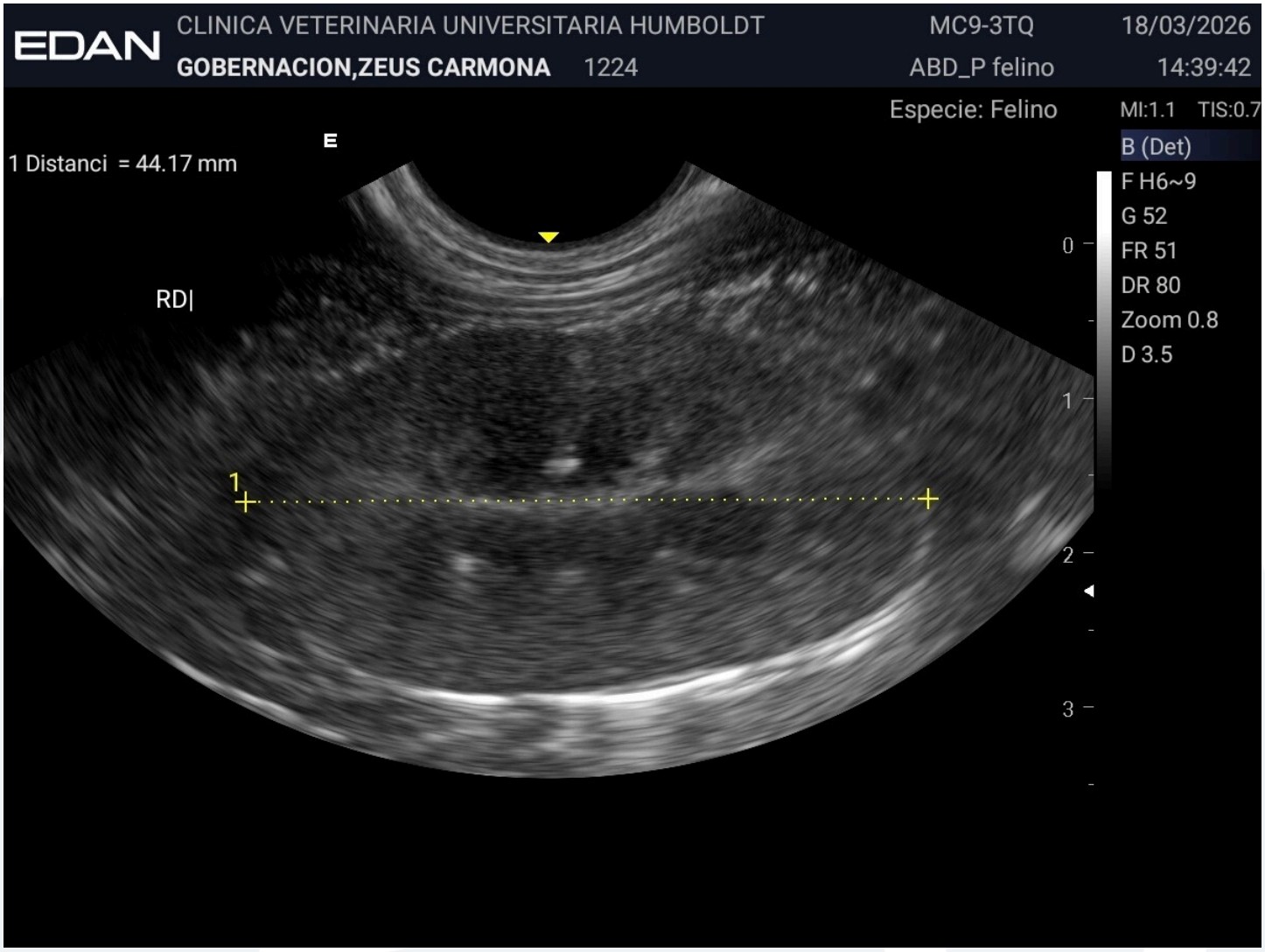

EDAN
CLINICA VETERINARIA UNIVERSITARIA HUMBOLDT
GOBERNACION,ZEUS CARMONA 1224
MC9-3TQ
ABD_P felino
Especie: Felino
18/03/2026
14:45:28
MI:0.9 TIS:0.7
B (Det)
F H6~9
G 52
FR 67
DR 80
Zoom 0.8
D 2.5
1 Distanci = 8.09 mm
BAZO
0
1
2

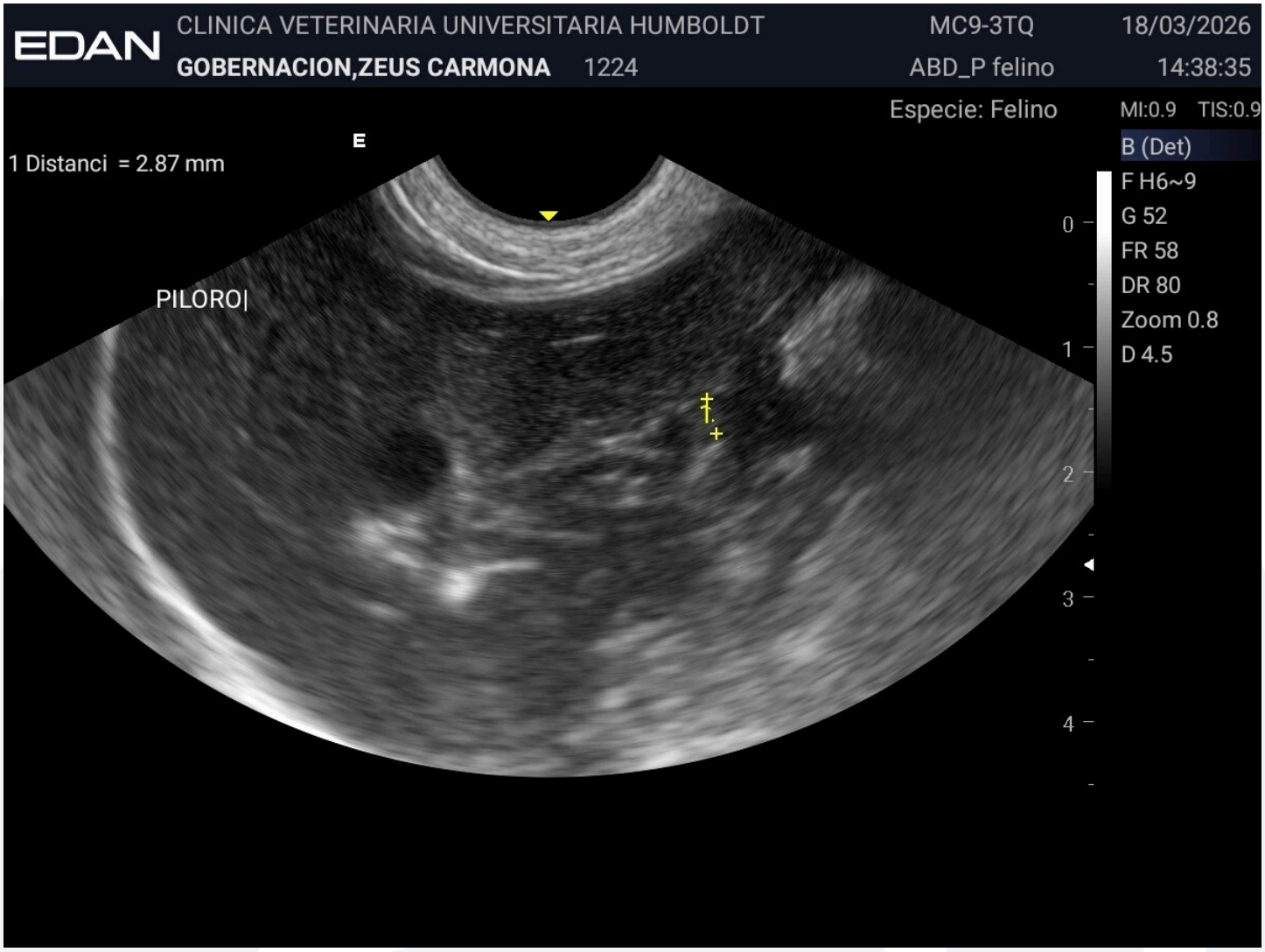

EDAN
CLINICA VETERINARIA UNIVERSITARIA HUMBOLDT
GOBERNACION,ZEUS CARMONA 1224
MC9-3TQ
ABD_P felino
Especie: Felino
18/03/2026
14:43:38
MI:1.1 TIS:0.7
B (Det)
F H6~9
G 52
FR 51
DR 80
Zoom 0.8
D 3.5
1 Distanci = 5.00 mm
2 Distanci = 6.95 mm
LINF RETROPRRITONEAL
0
1
2
3

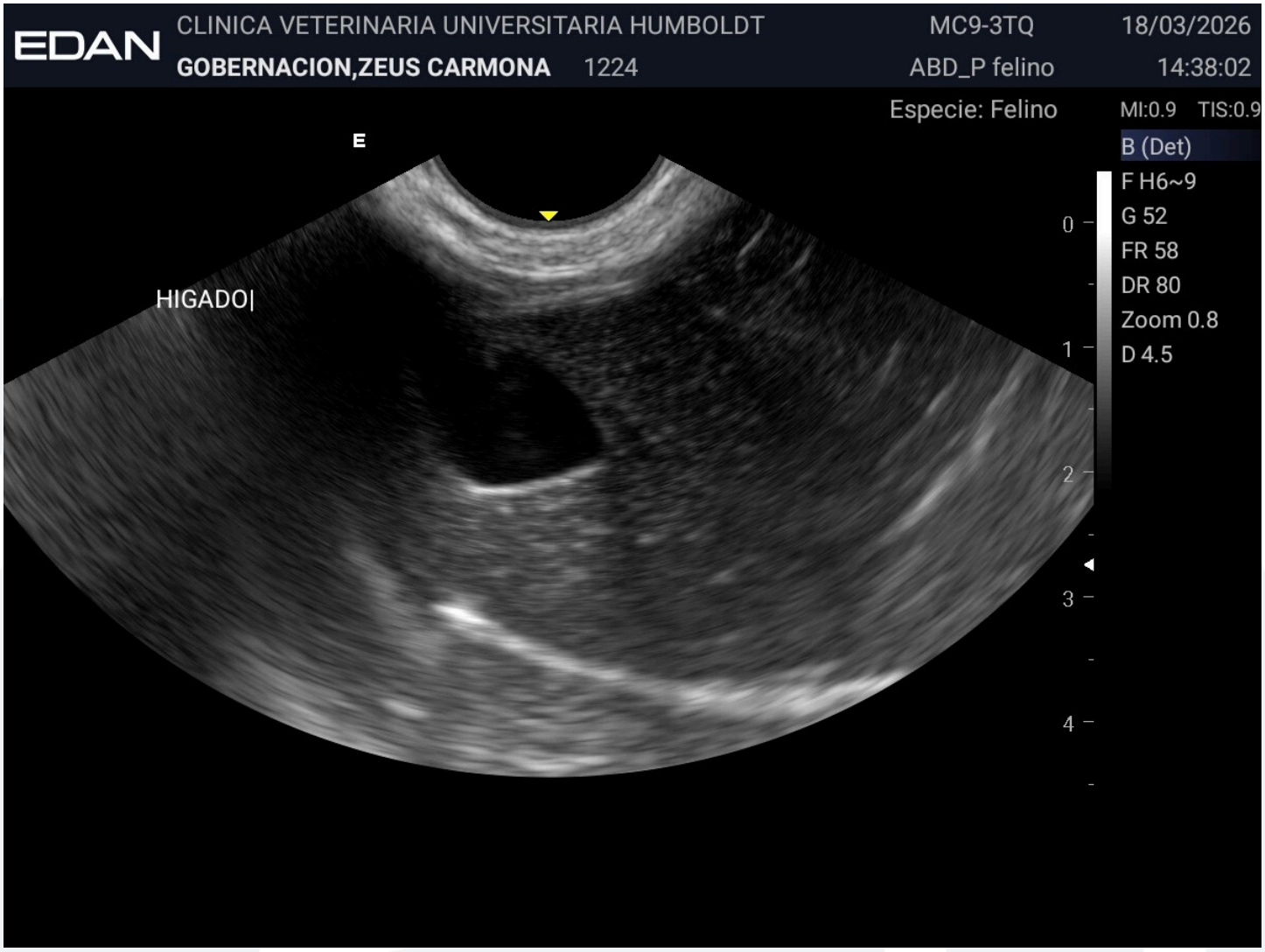

EDAN
CLINICA VETERINARIA UNIVERSITARIA HUMBOLDT
GOBERNACION,ZEUS CARMONA 1224
MC9-3TQ
ABD_P felino
Especie: Felino
18/03/2026
14:42:43
MI:1.1 TIS:0.7
B (Det)
F H6~9
G 52
FR 51
DR 80
Zoom 0.8
D 3.5
1 Distanci = 41.39 mm
LINF MESENTERICO
0
1
2
3

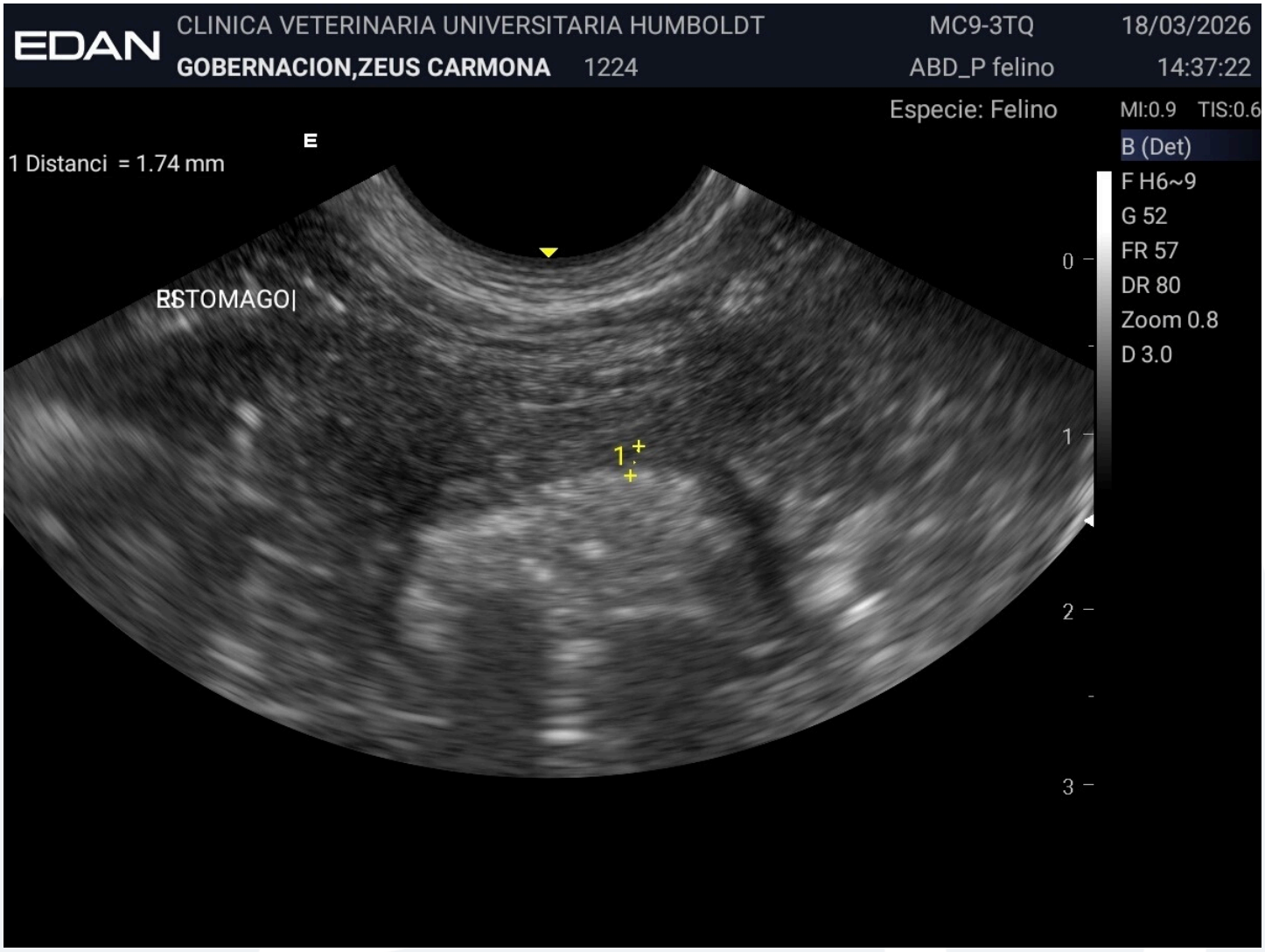

EDAN
CLINICA VETERINARIA UNIVERSITARIA HUMBOLDT
GOBERNACION,ZEUS CARMONA 1224
MC9-3TQ
ABD_P felino
Especie: Felino
18/03/2026
14:40:51
MI:1.1 TIS:0.7
B (Det)
F H6~9
G 52
FR 51
DR 80
Zoom 0.8
D 3.5
1 Distanci = 6.14 mm
2 Distanci = 12.02 mm
LINF MESENTERICO
0
1
2
3

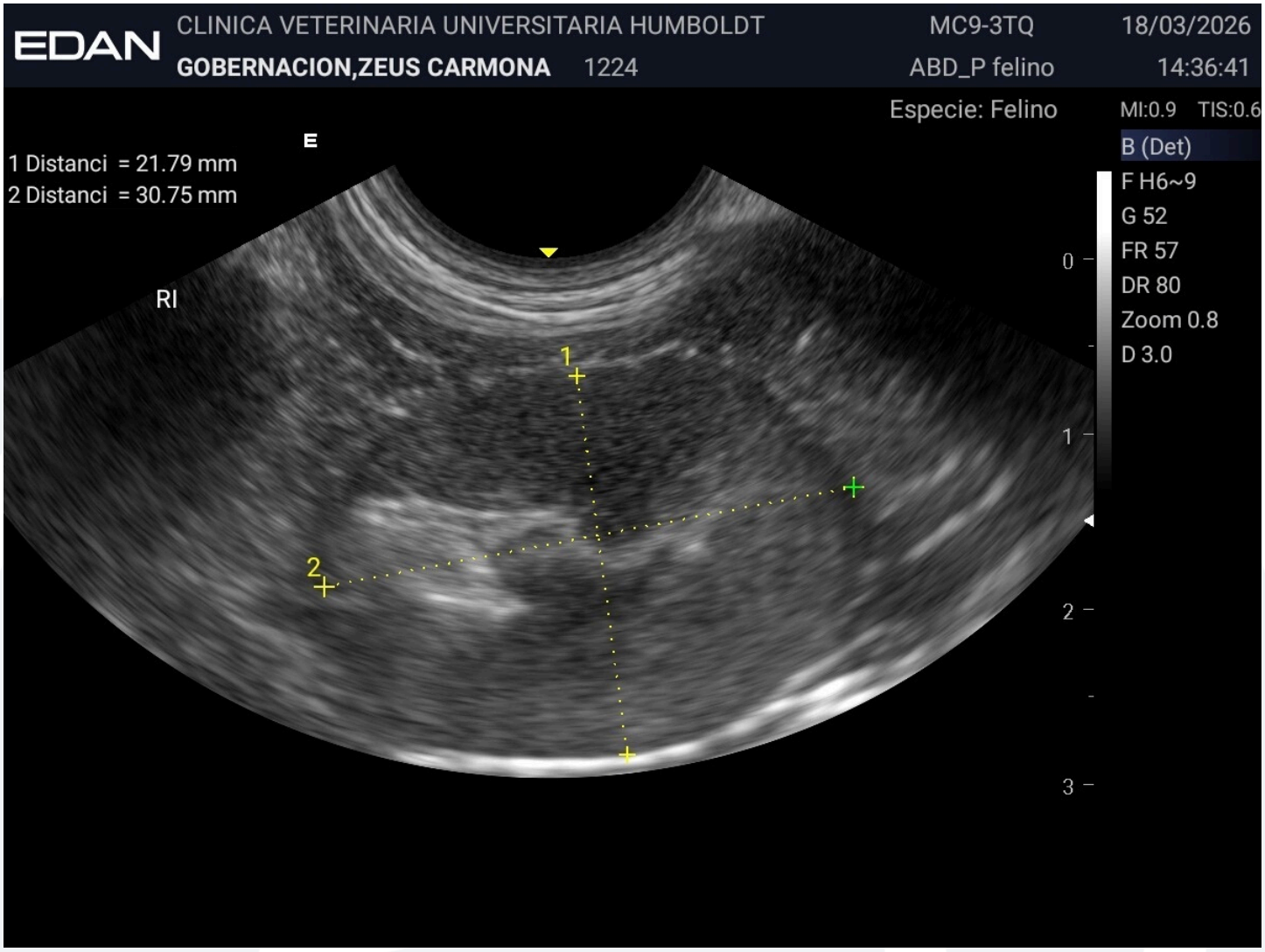

EDAN
CLINICA VETERINARIA UNIVERSITARIA HUMBOLDT
GOBERNACION,ZEUS CARMONA 1224
MC9-3TQ
ABD_P felino
18/03/2026
14:40:11
Especie: Felino
MI:1.1 TIS:0.7
B (Det)
F H6~9
G 52
FR 51
DR 80
Zoom 0.8
D 3.5
1 Distanci = 22.08 mm
2 Distanci = 32.21 mm
RD
E
0
1
2
3

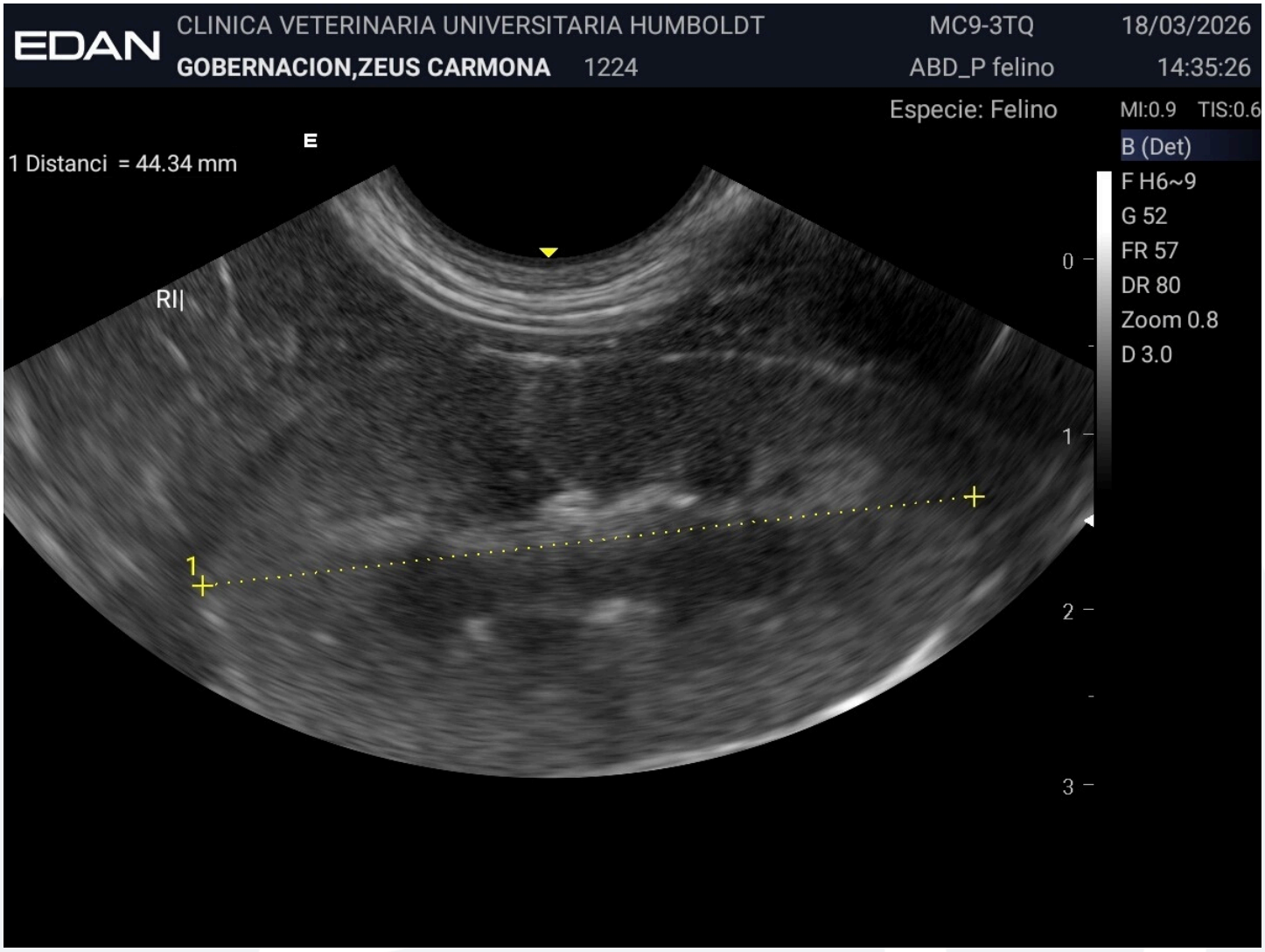

EDAN
CLINICA VETERINARIA UNIVERSITARIA HUMBOLDT
GOBERNACION,ZEUS CARMONA 1224
MC9-3TQ
ABD_P felino
Especie: Felino
18/03/2026
14:39:42
MI:1.1 TIS:0.7
B (Det)
F H6~9
G 52
FR 51
DR 80
Zoom 0.8
D 3.5
1 Distanci = 44.17 mm
RD|
0
1
2
3

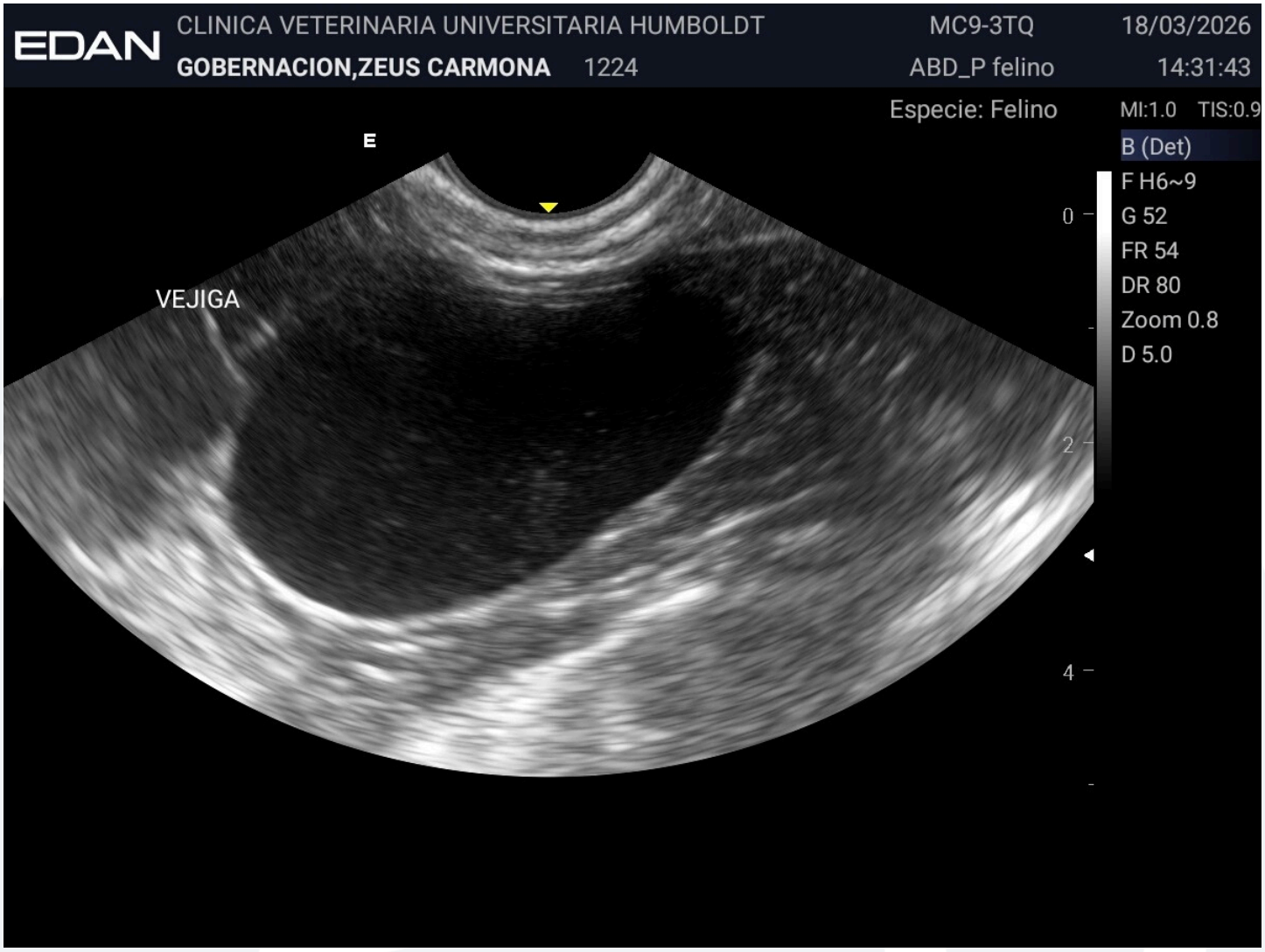

EDAN
CLINICA VETERINARIA UNIVERSITARIA HUMBOLDT
MC9-3TQ
18/03/2026
GOBERNACION,ZEUS CARMONA 1224
ABD_P felino
14:38:35
Especie: Felino
MI:0.9 TIS:0.9
B (Det)
F H6~9
G 52
FR 58
DR 80
Zoom 0.8
D 4.5
1 Distanci = 2.87 mm
E
PILORO
0
1
2
3
4

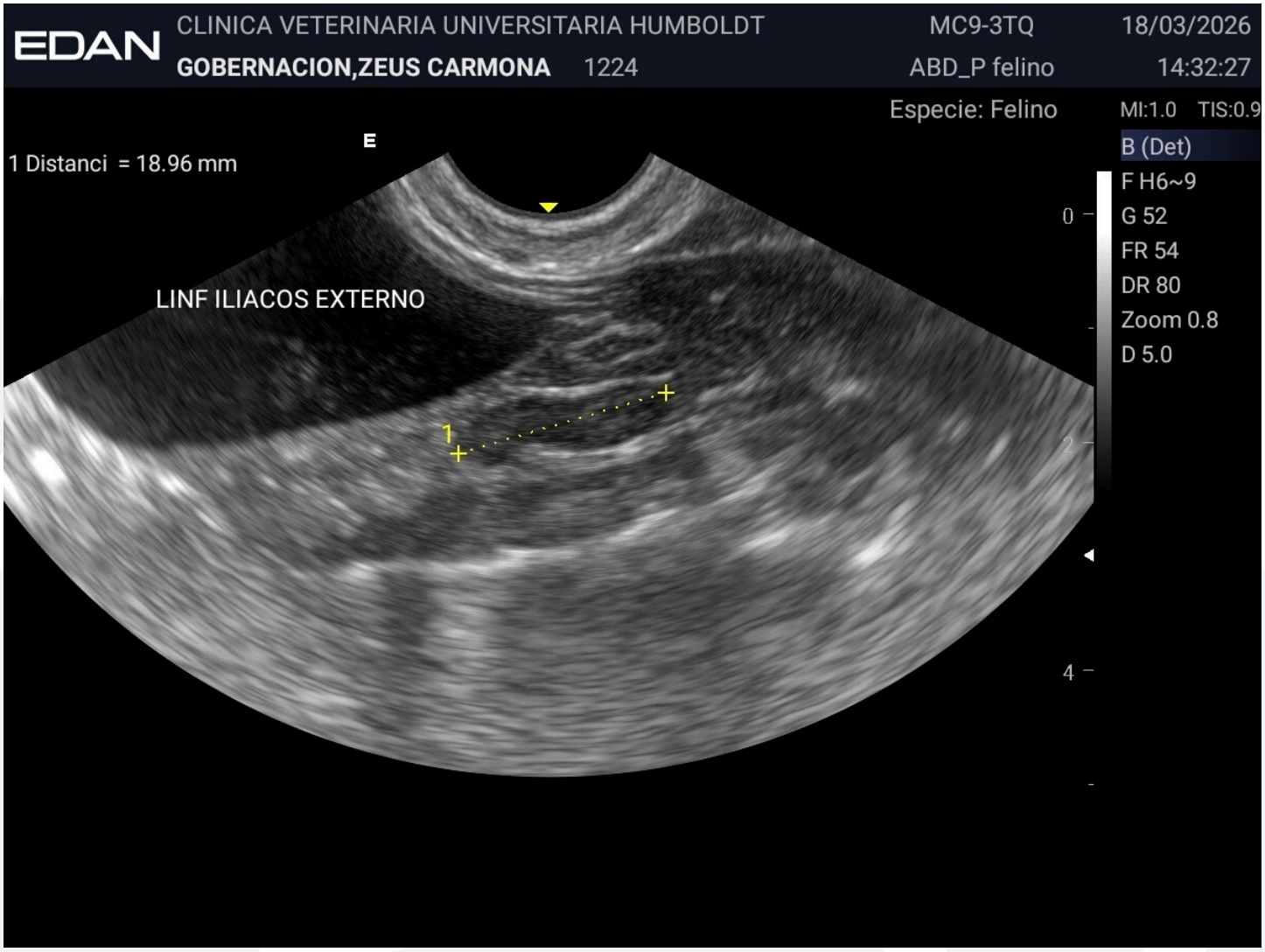

EDAN
CLINICA VETERINARIA UNIVERSITARIA HUMBOLDT
MC9-3TQ
18/03/2026
GOBERNACION,ZEUS CARMONA 1224
ABD_P felino
14:38:02
Especie: Felino
MI:0.9 TIS:0.9
B (Det)
F H6~9
G 52
FR 58
DR 80
Zoom 0.8
D 4.5
E
HIGADO
0
1
2
3
4


EDAN
CLINICA VETERINARIA UNIVERSITARIA HUMBOLDT
GOBERNACION,ZEUS CARMONA 1224
MC9-3TQ
ABD_P felino
18/03/2026
14:37:22
Especie: Felino
MI:0.9 TIS:0.6
B (Det)
F H6~9
G 52
FR 57
DR 80
Zoom 0.8
D 3.0
1 Distanci = 1.74 mm
ESTOMAGO
0
1
2
3


EDAN
CLINICA VETERINARIA UNIVERSITARIA HUMBOLDT
GOBERNACION,ZEUS CARMONA 1224
MC9-3TQ
ABD_P felino
18/03/2026
14:36:41
Especie: Felino
MI:0.9 TIS:0.6
B (Det)
F H6~9
G 52
FR 57
DR 80
Zoom 0.8
D 3.0
1 Distanci = 21.79 mm
2 Distanci = 30.75 mm
E
RI
1
2
0
1
2
3


EDAN
CLINICA VETERINARIA UNIVERSITARIA HUMBOLDT
GOBERNACION,ZEUS CARMONA 1224
MC9-3TQ
ABD_P felino
Especie: Felino
18/03/2026
14:35:26
MI:0.9 TIS:0.6
B (Det)
F H6~9
G 52
FR 57
DR 80
Zoom 0.8
D 3.0
1 Distanci = 44.34 mm
E
RI
0
1
2
3
1


EDAN
CLINICA VETERINARIA UNIVERSITARIA HUMBOLDT
MC9-3TQ
18/03/2026
GOBERNACION,ZEUS CARMONA 1224
ABD_P felino
14:31:43
Especie: Felino
MI:1.0 TIS:0.9
B (Det)
F H6~9
G 52
FR 54
DR 80
Zoom 0.8
D 5.0
E
VEJIGA
0
2
4



Informe:

Comentario:

Retroperitoneo: El retroperitoneo pudo ser adecuadamente estudiado; no se observan ganglios linfáticos aumentados de tamaño ni otras masas ocupantes de espacio patológicas.

Hígado: Forma y tamaño normales, límites bien definidos.

Párenquima homogéneo sin evidencia de lesiones focales expansivas, ecogenicidad normal.

Vesícula biliar/ vías biliares :Tamaño normal, calibre conservado, sin evidencia de engrosamientos inflamatorios de la pared, cálculos o formación de barro biliar.

Tracto gastrointestinal: El espesor de la pared del estómago, que se encuentra dentro del rango normal.

No hay indicios de engrosamiento focal de la pared del estómago/ intestino delgado y colon.

Peristaltismo normal.

Pancreas : Parénquima homogéneo sin evidencia de lesiones focales ni inflamación. Se visualiza rama derecha , cuerpo rama izquierda y ducto y se encuentran con diametro dentro del rango normal.

Riñones : Ambos riñones son adecuadamente visibles, con movilidad respiratoria normal y con un eje longitudinal dentro del rango normal. Riñon derecho 4.4cm,riñon izquierdo 4.4cm.

El parénquima es homogéneo bilateralmente y de ancho normal.

La relación corteza/médula es adecuada . No hay evidencia de cálculos, estasis urinaria o lesiones expansivas patológicas.

Bazo: El bazo es homogéneo y de tamaño normal de acuerdo con la edad del paciente(0.8cm). No hay evidencia de lesiones focales.

Cavidad abdominal: La cavidad abdominal no presenta evidencia de líquido libre ni masas intraabdominales.Se observa leve aumento generalizado del tamaño de los linfonodos abdominales, incluyendo linfonodos mesentéricos craneales, pancreatoduodenales e ilíacos internos. Estos mantienen morfología ovoide, contornos definidos y ecogenicidad homogénea, sin evidencia de pérdida de su arquitectura.No se identifican alteraciones en el peritoneo ni signos de infiltración o masas asociadas.

Vejiga: La pared es lisa y de espesor normal. No hay evidencia de cálculos, divertículos o ureterocele.

Glandulas adrenales : Se observan con adecuada diferenciación corticomedular, con diámetro del polo caudal dentro de rango normal según el tamaño del paciente . No se observan lesiones focales.

Conclusiones

Hallazgos ecográficos caracterizados por linfadenopatía abdominal leve y generalizada, de características conservadas, sin evidencia de masas intraabdominales relacionar con:proceso reactivo sistémico, de probable origen inflamatorio o infeccioso,en menor medida proceso neoproliferativo.

Nota:relacionar los hallazgos con la clinica del paciente.

Interpretado por

Cristian Caicedo Q

MVZ TP: 31899

Posgrado en ecografia UNICEN 2023

Fecha: 2026-03-19 15:36:41

Motivo de consulta *Examén hemograma # 881*

Reporte Clínico General

Esterilizado	Sí

Jesica Natalia Graciano Márquez

Firma del Veterinario

Resultado Cuadro Hemático

Fecha: 2026-03-19 15:36:41

Características	Limite Inferior	Limite Superior	Resultado
Eritrocitos	5	10	6.59
Hemoglobina	8.5	15.3	12.5
CHCM	29	36	446*
HCM	11.8	18	19*
VCM	38.8	54	42.6
Hematocrito	26	47	28.1
Recuento Total Leucocitos	5.5	19.5	6.72
PDW	12	17.5	14.3
PCT	0.9	7	2.15
RDWSD	26.4	43.1	33.9
RDWCV	16	23	20.1*
Plaquetas	170	600	176
Hemoparasitos	-	-	*

	Limite Inferior (Valor Absoluto)	Limite Superior (Valor Absoluto)		Valor Absoluto
Neutrofilos Segmentados	(2.5)	(12.58)	36.2	2.43264
Linfocitos	(1.5)	(7.86)	57.6	3.87072
Monocitos	(0)	(1.36)	6.2	0.41664

Recuento Manual

Características	Limite Inferior	Limite Superior	Resultado

Fecha: 2026-03-16 00:00:00

Motivo de consulta *Examén bioquimica # 457*

Reporte Clínico General

Esterilizado	Sí

Jesica Natalia Graciano Márquez

Firma del Veterinario

Bioquímica

Características	Parámetros Inferior Felinos	Parámetros Superior Felinos	Valor
CREATININA (gr/dl)	0.5	1.9	1
FOSFATASA ALCALINA(AP)(UI/LT)	15	75	21
ALBUMINA SÉRICA(g/dL)	2.4	3.9	2.6
GLUCOSA PRE(mg/dl)	70	149	77
UREA mg/dl	20	65	78
ALT	10	56	40
BUN	7	27	36

Fecha: 2026-03-13 14:15:38

Motivo de consulta *Tiene unas bolas en las patas y en el cuello*

Reporte Clínico General

Esterilizado	Sí

Ganglios Linfáticos	SUBMANDIBULARES, RETROFARINGEOS Y POPLITEOS REACTIVOS
Anamnesis	Yo al gatico lo rescate en una escombrera hace año y medio, tiene año y medio, hace 3 meses le empecé ver unas bolitas, como dos tumores pero se le sienten, no ha dejado de comer, a pesar de que ha tenido esas bolas, el sigue con su hiperactividad y come lo mas de bien, esta castrado, vive con mas animales, tengo dos gatos y mas (hembra y macho) y dos perros, los otros dos gaticos están bien, lo hemos llevado a inyectar, pero no le hemos puesto vacunas, hace 4 meses vacuna, tiene acceso a la calle, no he tenido heridas, en ese sentido los gatos mios son muy caseros, pero que de verlos, las necesidades las hace en la calle, ha estado con tos y ronco,

FORMULA:

Producto	Cantidad	Observaciones
ORDEN PARA EXAMEN	1	Realizar radiografía de tórax en proyecciones ventrodorsal, lateral izquierda o derecha.
ORDEN PARA EXAMEN	1	Realizar ecografia abdominal completa con enfasis en sistema linfatico, bazo y linfonodos.

Paciente positivo al virus de la leucemia felina
Agendar imagenes al numero 3112324283

Julian Ordoñez
T.P. 36374
Firma del Veterinario

Fecha: 2026-03-13 14:11:12

Nota de Evolución

DATOS PROPIETARIO

NOMBRE: DAVID FELIPE CARMONA

CC: 1096038780

TEL 3001567893-3215792852(ESPOSA)

CORREO: carmona99555@gmail.com

DIR: MZ E7 CASA 8 B CANTARITO

LA TEBAIDA QUINDIO